

SEMANA NACIONAL DE GASTROENTEROLOGÍA, MODALIDAD HÍBRIDA

EXPOSICIÓN DE TRABAJOS LIBRES EN CARTEL

PRESENCIAL: SALÓN GUADALAJARA 9, PRIMER PISO, ÁREA COMERCIAL.
CENTRO DE CONVENCIONES EXPO GUADALAJARA

Domingo 14 de noviembre de 2021

MAMPARA 1 - ID 59 - **Correlación entre hallazgos endoscópicos e histológicos en metaplasia intestinal gástrica.**

Autores: T.F. Meléndez-Alvarado, V.H. Fúnez-Madrid, J.C. Zavala-Castillo **Institución:** Hospital General de México "Dr. Eduardo Liceaga" **Ciudad:** CDMX **Correo:** fabiolalvarado95@hotmail.com

MAMPARA 2 - ID 86 - **Evaluación endoscópica de los cambios anatómicos a nivel de la unión esófago gástrica posterior a una cirugía de funduplicatura, en pacientes atendidos en el servicio de endoscopia del Hospital General de México "Dr. Eduardo Liceaga" de marzo 2020 a marzo del 2021.**

Autores: Y.S. Pedroza-Chamorro, E. Ornelas-Escobedo, L.F. Torreblanca-Sierra, J.C. Zavala-Castillo **Institución:** Hospital General de México "Dr. Eduardo Liceaga" **Ciudad:** CDMX **Correo:** susy638d1@gmail.com

POSTER: MODALIDAD VIRTUAL

ID 121 - **Frecuencia de necesidad de terapia endoscópica en pacientes con hemorragia digestiva alta y puntuación de la escala Glasgow-Blathford =2.**

Autores: O.S. Hamud-Gasca, A. Noble-Lugo **Institución:** Hospital Español de México **Ciudad:** CDMX **Correo:** osshamud@hotmail.com

MAMPARA 3 - ID 138 - **Factores de riesgo clínicos y endoscópicos para resangrado en hemorragia digestiva alta no variceal.**

Autores: J. Saucedo-Saldívar, E. Ornelas-Escobedo, V.H. Fúnez-Madrid, R.Y. López-Pérez, J.C. Zavala-Castillo **Institución:** Hospital General de México "Dr. Eduardo Liceaga" **Ciudad:** CDMX **Correo:** evenstar122@gmail.com

POSTER: MODALIDAD VIRTUAL

ID 71 - **Diferencias en las medidas anatómicas y los perfiles de presión esofágica del periodo basal inicial vs periodo basal final en la manometría de alta resolución, reporte preliminar.**

Autores: C. Montejo-Velázquez, J.I. Minero-Alfaro, Y. Zamorano-Orozco, C.I. Blanco-Vela, L.V. Fuentes-Ernult, J.A. Villar-Tapia, P. Gálvez-Castillejos, E. Ramos-Raudry, E. Suárez-Morán **Institución:** Hospital Central Militar **Ciudad:** CDMX **Correo:** mntjovlzqz@gmail.com

POSTER DISTINGUIDO



MAMPARA 4 - ID 73 - **Eructos supragástricos excesivos: Una entidad en ascenso.**

Autores: D.R. Menéndez-Morales, A.D. Cano-Contreras, M. Amieva-Balmori, K.R. García-Zermeño, A. Triana-Romero, C. Durán-Rosas, E.C. Morel-Cerda, J.M. Remes-Troche **Institución:** Departamento de Fisiología y Motilidad Digestiva, Instituto de Investigaciones Médico Biológicas, Universidad Veracruzana **Ciudad:** Veracruz, Ver. México **Correo:** diego.menendez.m@gmail.com

MAMPARA 5 - ID 95 - **Penfigoide bulloso, manifestación paraneoplásica de cáncer esofágico: reporte de caso.**

Autores: W.D. Torrecilla-Ramírez, E. García-Castillo, Z.D. Torrecilla-Ramírez, A. García-Rivera **Institución:** Hospital de Especialidades, Centro Médico Nacional de Occidente **Ciudad:** Guadalajara, Jal. México **Correo:** wilmer_dtr@hotmail.com

SEMANA NACIONAL DE GASTROENTEROLOGÍA, MODALIDAD HÍBRIDA

EXPOSICIÓN DE TRABAJOS LIBRES EN CARTEL

PRESENCIAL: SALÓN GUADALAJARA 9, PRIMER PISO, ÁREA COMERCIAL.
CENTRO DE CONVENCIONES EXPO GUADALAJARA

POSTER: MODALIDAD VIRTUAL

ID 174 - **Necrosis esofágica aguda, ¿una entidad rara?**

Autores: M.Y. Carmona-Castillo, E. Morales-Mairena, E.J. Medina-Ávalos, S. Teutli-Carrión, C.L. Dorantes-Nava, F. Higuera-de-la-Tijera **Institución:** Hospital General de México “Dr. Eduardo Liceaga” **Ciudad:** CDMX **Correo:** yael.medicina@gmail.com

MAMPARA 05 - ID 75 - Tiempo de exposición al bolo en pacientes con motilidad esofágica inefectiva y disfagia.

Autores: R.J. Chicas-López, N. Pérez-López, C.P. Jaén-Villanueva, O.L. García-Rodas, L.J. Pinto-García, G.U. Castañón-García **Institución:** Hospital Juárez de México **Ciudad:** CDMX **Correo:** drricardochicas@gmail.com

POSTER DISTINGUIDO



MAMPARA 6 - ID 104 - Relevancia clínica de la motilidad esofágica inefectiva de acuerdo a criterios de Chicago versión 4.0.

Autores: J. Bustamante-Pacheco, N. Pérez-y-López, N. Fernández-Martínez, C. Asencio-Barrientos **Institución:** Hospital Español de México **Ciudad:** CDMX **Correo:** josuebst@gmail.com

MAMPARA 7 - ID 227 - Presión de relajación integrada normal con presión entrábalo elevada para identificar obstrucción del tracto de salida en pacientes con disfagia.

Autores: K.C. Trujillo-De La Fuente, E. Suárez-Morán, Y. Zamorano-Orozco, L.V. Fuentes-Ernult, A.A. Molina-Villena, C.E. Sánchezborja-Leal, J.A. Villar-Tapia, A.L. Desales-Iturbe **Institución:** Hospital Español de México **Ciudad:** CDMX **Correo:** corazon544@hotmail.com



PREMIO SERONEX

MAMPARA 8 - ID 239 - MEPHITIS. Efecto de la administración de una combinación de trimebutina + simeticona + α -galactosidasa sobre los síntomas relacionados con la producción de gas en pacientes con distensión abdominal bajo una dieta alta en FODMAPS.

Autores: D.R. Menéndez-Morales, M.G. Aja-Cadena, G.A. Violante-Hernández, G.A. Salgado-Álvarez, A. Triana-Romero, S.M. Pinto-Gálvez, U. García-Mora, C. Durán-Rosas, M. Amieva-Balmori, J.M. Remes -Troche **Institución:** Laboratorio de Fisiología y Motilidad Digestiva, Instituto de Investigaciones Médico-Biológicas, Universidad Veracruzana **Ciudad:** Veracruz, Ver. México **Correo:** diego.menendez.m@gmail.com

MAMPARA 9 - ID 113 - El extraño caso de la diarrea crónica y el linfoma intestinal.

Autores: J. Aquino-Matus, A. Baeza-García, L. Lanz-Zubiría, M. Figueroa-Palafox, R. Espinoza-Acuña, L. Manzo-Francisco, P. Vidal-Cevallos, N. Aguilar-Olivos **Institución:** Fundación Clínica Médica Sur **Ciudad:** CDMX **Correo:** jaqmatus@hotmail.com

MAMPARA 10 - ID 115 - Fitobezoar, una causa poco común de oclusión intestinal.

Autores: F. Quiroz-Compeán, K. Rojas-Hernández, A. Baeza-García, T. Romero-Hernández **Institución:** Médica Sur **Ciudad:** CDMX **Correo:** quiroz_fernando_@hotmail.com

SEMANA NACIONAL DE GASTROENTEROLOGÍA, MODALIDAD HÍBRIDA

EXPOSICIÓN DE TRABAJOS LIBRES EN CARTEL

PRESENCIAL: SALÓN GUADALAJARA 9, PRIMER PISO, ÁREA COMERCIAL.
CENTRO DE CONVENCIONES EXPO GUADALAJARA

MAMPARA 11 - ID 81 - Intususcepción de íleon terminal idiopática: causa inusual de obstrucción intestinal y hemorragia digestiva media en un adulto.

Autores: C.P. Jaén-Villanueva, E.I. Juárez-Valdés, N. Pérez-y-López, S.M.I. Mejía-Loza, A.B. Vera-Heredia, J.C. Valle-González, J.L. Aguilar-Álvarez, M.I. Cortés-Espinosa, C.A. Hernández-Cuevas
Institución: Hospital Juárez de México **Ciudad:** CDMX **Correo:** cjaenv@hotmail.com

POSTER: MODALIDAD VIRTUAL

ID 108 - 'Salmonelosis como presentación de enfermedad inflamatoria intestinal subyacente no diagnosticada'.

Autores: E.J. Medina-Ávalos, M.Y. Carmona-Castillo, S. Teutli-Carrión, C.L. Dorantes-Nava, Y.M. Velasco-Santiago, F. Higuera-de-la-Tijera **Institución:** Hospital General de México "Dr. Eduardo Liceaga" **Ciudad:** CDMX **Correo:** erjameav_52@hotmail.com

MAMPARA 12 - ID 292 - Enteropatía perdedora de proteínas como manifestación inicial de la enfermedad de Crohn. Reporte de caso.

Autores: B. Astudillo-Romero, J. Delgado-de la Mora, V.J. Ornelas-Arroyo, L.E. Zamora-Nava
Institución: Instituto Nacional de Ciencias Médicas y Nutrición "Salvador Zubirán" **Ciudad:** CDMX
Correo: beatriz.astudillor@gmail.com



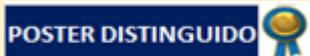

MAMPARA 13 - ID 208 - Síndrome hipereosinofílico en asociación con colitis ulcerosa y síndrome de sobreposición hepatitis autoinmune/colangitis esclerosante primaria. Reporte de caso.

Autores: S.H. Espinoza-Álvarez, S.M. Téllez-Salmerón, M. Cervantes-Garduño, M. Sosa-Arce
Institución: Hospital General Centro Médico Nacional La Raza IMSS **Ciudad:** CDMX **Correo:** harim888@hotmail.com

MAMPARA 14 - ID 156 - Enfermedad de Crohn, una presentación inusual.

Autores: K.A. Rivera-Lara, M. Gálvez-Martínez, A. Mayoral-Zavala, A. Vázquez-Hernández
Institución: Hospital de Especialidades "Dr. Bernardo Sepúlveda Gutiérrez". Centro Médico Nacional Siglo XXI **Ciudad:** CDMX **Correo:** kary_angie@hotmail.com



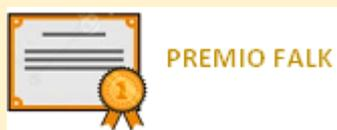

MAMPARA 15 - ID 133 - Características clínicas de pacientes con CUCI que desarrollaron cáncer colorrectal en un hospital de tercer nivel en un periodo de 34 años.

Autores: G.I. García-Hernández, J.K. Yamamoto-Furusho **Institución:** Instituto Nacional de Ciencias Médicas y Nutrición "Salvador Zubirán" **Ciudad:** CDMX **Correo:** gabriela.garher@hotmail.com

MAMPARA 16 - ID 151 - Curso clínico del embarazo en pacientes con colitis ulcerosa crónica idiopática.

Autores: G.I. García-Hernández, J.K. Yamamoto-Furusho **Institución:** Instituto Nacional de Ciencias Médicas y Nutrición "Salvador Zubirán" **Ciudad:** CDMX **Correo:** gabriela.garher@hotmail.com

SEMANA NACIONAL DE GASTROENTEROLOGÍA, MODALIDAD HÍBRIDA

EXPOSICIÓN DE TRABAJOS LIBRES EN CARTEL

PRESENCIAL: SALÓN GUADALAJARA 9, PRIMER PISO, ÁREA COMERCIAL.
CENTRO DE CONVENCIONES EXPO GUADALAJARA

MAMPARA 17 - ID 215 - **Comportamiento clínico de las enfermedades hepáticas en pacientes del sexo femenino del CEIHET, México.**

Autores: R. Contreras-Omaña, M. Aguilar-Escudero, S. Téllez-Jaén **Institución:** Centro de Estudio e Investigación en Enfermedades Hepáticas y Toxicológicas **Ciudad:** CDMX **Correo:** hepatologo.raul.contreras@gmail.com

MAMPARA 18 - ID 235 - **Fibrosis hepática avanzada en pacientes con hígado graso no alcohólico por elastografía transitoria (FibroScan®) y transaminasas normales.**

Autores: J. Aquino-Matus, J. Jiménez-Pavón, M. Uribe-Esquivel, N. Chávez-Tapia **Institución:** Fundación Clínica Médica Sur **Ciudad:** CDMX **Correo:** jaqmatus@hotmail.com

POSTER: MODALIDAD VIRTUAL

ID 252 - **Prevalencia de anticuerpos de virus de hepatitis C y factores de riesgo en población general del Hospital de Especialidades Centro Médico Nacional La Raza. Reporte preliminar.**

Autores: G.D. Salazar-Hinojosa, A.Y. Cruz-Saucedo, G. Morales-Osorio, C.M. Del Real-Calzada, M.T. Rizo-Robles **Institución:** IMSS **Ciudad:** CDMX **Correo:** gina.salazar.0891@gmail.com

POSTER: MODALIDAD VIRTUAL

ID 100 - **Características clínicas, bioquímicas y por imagen de enfermedad hepática poliquística en pacientes candidatos a trasplante hepático. Serie de casos.**

Autores: R.T. Hernández-Rodríguez, M. Castillo-Barradas **Institución:** Instituto Mexicano del Seguro Social **Ciudad:** CDMX **Correo:** roxana28t@gmail.com

MAMPARA 19 - ID 139 - **Enfermedad de Weil, reporte de un caso.**

Autores: A.C. Victoria-Rocha, V. Álvarez-Banda **Institución:** IMSS-Centro Médico Nacional La Raza **Ciudad:** CDMX **Correo:** gastroerge@gmail.com

MAMPARA 20 - ID 159 - **Reporte de caso de un paciente con calcificaciones hepáticas difusas y enfermedad renal crónica (ERC) terminal.**

Autores: A. Tovar-Durán, N.A. Santillano-Tinoco, A.Y. Ruiz-Flores, E.A. González-Murillo **Institución:** Instituto Mexicano del Seguro Social **Ciudad:** Monterrey, N.L. México **Correo:** alextd28@gmail.com

POSTER: MODALIDAD VIRTUAL

ID 172 - **Absceso hepático piógeno por staphylococcus aureus resistente a meticilinas.**

Autores: M.Y. Carmona-Castillo, E. Morales-Mairena, E.J. Medina-Ávalos, S. Teutli-Carrión, C.L. Dorantes-Nava, F. Higuera-de-la-Tijera **Institución:** Hospital General de México "Dr. Eduardo Liceaga" **Ciudad:** CDMX **Correo:** yael.medicina@gmail.com

POSTER: MODALIDAD VIRTUAL

ID 62 - **Lercanidipino, una causa no descrita de lesión hepática colestásica.**

Autores: H.M. Delgado-Cortés, O. Jáquez-Quintana, C.A. Cortez-Hernández, A.I. Reyna-Aréchiga **Institución:** Hospital Universitario de Monterrey **Ciudad:** Monterrey, N.L. México **Correo:** hectorm.delgado@gmail.com

SEMANA NACIONAL DE GASTROENTEROLOGÍA, MODALIDAD HÍBRIDA

EXPOSICIÓN DE TRABAJOS LIBRES EN CARTEL

PRESENCIAL: SALÓN GUADALAJARA 9, PRIMER PISO, ÁREA COMERCIAL.
CENTRO DE CONVENCIONES EXPO GUADALAJARA

POSTER DISTINGUIDO



POSTER: MODALIDAD VIRTUAL

ID 315 - Relación de nivel de citocinas y falla hepática crónica agudizada.

Autores: N.A. Bolaños-Gómez, E. Cerda-Reyes, J.A. Morales-González **Institución:** Hospital Central Militar **Ciudad:** CDMX **Correo:** nalexis895@gmail.com

MAMPARA 21 - ID 65 - Cohorte de vida real para validar la eficacia y seguridad de los agentes antivirales de acción directa para hepatitis C, y factores de riesgo relacionados a falla en alcanzar la RVS en cirrosis descompensada: resultados preliminares.

Autores: F. Higuera-de-la-Tijera, M.S. González-Huezo, P. Alagón-Fernández del Campo, F.Y. Vargas-Durán, A.K. Soto-Martínez, D. García-Domínguez, E. Rodríguez-Fuentes, G.M.L. Guerrero-Avedaño, A.I. Servín-Caamaño **Institución:** Hospital General de México "Dr Eduardo Liceaga" **Ciudad:** CDMX **Correo:** fatimahiguera@yahoo.com.mx

MAMPARA 22 - ID 78 - Listeria monocytogenes como causa de bacterioascitis monomicrobiana en paciente con insuficiencia hepática crónica. A propósito de un caso.

Autores: E.M. Zamayoa-Cervantes, G. Salgado-Parra, K.M. Ortiz-Aguirre, M. Velasco-Gutiérrez, A. Rodríguez-Guajardo **Institución:** Hospital General Regional "Lic. Adolfo López Mateos" **Ciudad:** CDMX **Correo:** zamayoaedgar@gmail.com

MAMPARA 23 - ID 99 - Prevalencia y características de recanalización de la vena porta en pacientes cirróticos con diagnóstico de trombosis portal admitidos en el servicio de gastroenterología.

Autores: C.A. Campoverde-Espinoza, F. Higuera-de-la-Tijera, A. Martínez-Tovar **Institución:** Hospital General de México "Dr Eduardo Liceaga" **Ciudad:** CDMX **Correo:** carlosandr14@hotmail.com

MAMPARA 24 - ID 102 - Índice neutrófilo/linfocito (IN/L), creatinina (Cr) y procalcitonina (Procal) como predictores de absceso hepático amebiano.

Autores: C.A. Campoverde-Espinoza, F. Higuera-de-la-Tijera **Institución:** Hospital General de México "Dr. Eduardo Liceaga" **Ciudad:** CDMX **Correo:** carlosandr14@hotmail.com

POSTER: MODALIDAD VIRTUAL

ID 111 - Hepatitis Autoinmune asociada a consumo de herbolaria. Reporte de caso.

Autores: M.J. Castañeda-Cueto, M. García-Velázquez, R. Hernández-Rodríguez **Institución:** Hospital General "Dr. Gaudencio González Garza" CMN la Raza **Ciudad:** CDMX **Correo:** mjcastcueto@hotmail.com

MAMPARA 25 - ID 122 - Enfermedades extrahepáticas asociadas con colangitis biliar primaria.

Autores: T.F. Meléndez-Alvarado, I. Díaz-Valencia, J.C. Zavala-Castillo **Institución:** Hospital General de México "Dr. Eduardo Liceaga" **Ciudad:** CDMX **Correo:** fabiolalvarado95@hotmail.com

MAMPARA 26 - ID 107 - Biomarcadores de recurrencias pancreatobiliares en pacientes no colecistectomizados posterior a un primer episodio de pancreatitis aguda.

Autores: A.I. Tornel-Avelar, F.A. Félix-Téllez, J.A. Velarde-Chávez, J.C. Gomar-González, D.K. Tapia-Calderón, E.S. García-Jiménez, J.M. Aldana-Ledesma, J.A. Velarde-Ruiz Velasco **Institución:** Hospital Civil de Guadalajara "Fray Antonio Alcalde" **Ciudad:** Guadalajara, Jal. México **Correo:** ai.tornel@gmail.com

SEMANA NACIONAL DE GASTROENTEROLOGÍA, MODALIDAD HÍBRIDA

EXPOSICIÓN DE TRABAJOS LIBRES EN CARTEL

PRESENCIAL: SALÓN GUADALAJARA 9, PRIMER PISO, ÁREA COMERCIAL.
CENTRO DE CONVENCIONES EXPO GUADALAJARA

MAMPARA 27 - ID 197 - **Pancreatitis recurrente como presentación clínica de hiperparatiroidismo primario.**

Autores: J.C. Pérez-Xavier, V. Álvarez-Banda, J.A. Chávez-Barrera **Institución:** Instituto Mexicano del Seguro Social **Ciudad:** CDMX **Correo:** xcheatx@gmail.com

MAMPARA 28 - ID 199 - **Schwannoma retroperitoneal simulando tumor de páncreas: reporte de un caso.**

Autores: R.N. Carmona-Pichardo, N. Moreno-Aguilar, V.H. García-García **Institución:** Instituto Mexicano del Seguro Social **Ciudad:** Puebla, Pue. México **Correo:** npichardo715@gmail.com

MAMPARA 29 - ID 193 - **Hallazgos clínicos y de pHimpedanciometría en niños con enfermedad por reflujo no erosivo en un hospital de tercer nivel.**

Autores: M.J. Cano-Larios, M. Toro-Monjaraz, J.F. Cadena-León, F. Zárate-Mondragón, K.R. Ignorosa-Arellano, A. Loredó-Mayer, E. Montijo-Barrios, R. Cervantes-Bustamante, J.A. Ramírez-Mayans **Institución:** Instituto Nacional de Pediatría **Ciudad:** CDMX. **Correo:** miricano86@gmail.com

MAMPARA 30 - ID 206 - **Fuga de anastomosis esofagocolónica después de una interposición de colon en un paciente pediátrico: ¿se puede dar manejo conservador de forma segura?**

Autores: L. Gordillo-Rodríguez, D. Barbato-Sánchez, G. Teyssier-Morales, F. Díaz-Moctezuma **Institución:** Hospital San Ángel Inn Patriotismo **Ciudad:** CDMX **Correo:** lucina.gordillo@gmail.com

MAMPARA 31 - ID 146 - **Evaluación clínica, endoscópica, histológica y con pHmetría – impedancia intraluminal multifocal en pacientes pediátricos con sospecha de enfermedad por reflujo gastro esofágico (ERGE) en un hospital de tercer nivel.**

Autores: C.A. López-Sainz, S. Pacheco-Sotelo, J.R. Zárate-Guerrero **Institución:** IMSS **Ciudad:** Guadalajara, Jal. México **Correo:** cinls7640@gmail.com

MAMPARA 32 - ID 125 - **Enfermedad por retención de quilomicrones: una causa rara de diarrea crónica.**

Autores: S.M. Imbett-Yepez, K.R. Ignorosa-Arellano, A.M. Sabillón-Mendoza, E.M. Toro-Monjaraz, J.F. Cadena-León, F.E. Zárate-Mondragón, R. Cervantes-Bustamante, J.A. Ramírez-Mayans **Institución:** Instituto Nacional de Pediatría **Ciudad:** CDMX **Correo:** drasharonimbett@gmail.com

MAMPARA 33 - ID 153 - **Gastroenteritis eosinofílica: reporte de un caso pediátrico.**

Autores: J.E. Robles-Aguilera, Y.A. Castillo-De León, S. Pacheco-Sotelo, G. Razo-Jiménez **Institución:** IMSS CMNO Hospital de Pediatría **Ciudad:** Guadalajara, Jal. México **Correo:** dr.j.eduardo2@gmail.com

MAMPARA 34 - ID 165 - **Baja tasa de eventos adversos con el uso de infliximab en pacientes pediátricos mexicanos con enfermedad inflamatoria intestinal.**

Autores: R. Vázquez-Frias, M.D. Montiel-Moreno, A. Consuelo-Sánchez **Institución:** Instituto Nacional de Salud Hospital Infantil de México “Federico Gómez” **Ciudad:** CDMX **Correo:** rovac@yahoo.com

MAMPARA 35 - ID 256 - **Reclasificación de colitis ulcerativa a enfermedad de Crohn mediante videocápsula endoscópica en pacientes pediátricos.**

Autores: L. Casas-Guzik, J.F. Cadena-León, K.R. Ignorosa-Arellano, E. Montijo-Barrios, F.E. Zárate-Mondragón, E.M. Toro-Monjaraz, A. Loredó-Mayer, R. Cervantes-Bustamante, J.A. Ramírez-Mayans **Institución:** Instituto Nacional de Pediatría **Ciudad:** CDMX **Correo:** dra.luciacasasguzik@gmail.com

SEMANA NACIONAL DE GASTROENTEROLOGÍA, MODALIDAD HÍBRIDA

EXPOSICIÓN DE TRABAJOS LIBRES EN CARTEL

PRESENCIAL: SALÓN GUADALAJARA 9, PRIMER PISO, ÁREA COMERCIAL.

CENTRO DE CONVENCIONES EXPO GUADALAJARA

MAMPARA 36 - ID 184 - **Colestasis neonatal con gamma-glutamyltransferasa normal en un paciente con síndrome de Johanson-Blizzard.**

Autores: M.J. Mier-Prado, A.K. Aguayo-Elorriaga, J.A. Argüello-López, A. Zaragoza-Fernández, A.P. Reyes-De La Rosa, R. Vázquez-Frias **Institución:** Instituto Nacional de Salud Hospital Infantil de México "Federico Gómez" **Ciudad:** CDMX **Correo:** maria.mierprado@gmail.com

MAMPARA 37 - ID 126 - **Frecuencia, características clínicas, nutricionales y tiempo de reinicio de la vía enteral en niños con pancreatitis aguda: 10 años de experiencia en el Instituto Nacional de Pediatría.**

Autores: S.M. Imbett-Yepez, K.R. Ignorosa-Arellano, A. Loredó-Mayer, E.M. Toro-Monjaraz, J.F. Cadena-León, E. Montijo-Barrios, F.E. Zárate-Mondragón, R. Cervantes-Bustamante, J.A. Ramírez-Mayans **Institución:** Instituto Nacional de Pediatría **Ciudad:** CDMX **Correo:** drasharonimbett@gmail.com

MAMPARA 38 - ID 82 - **Actinomicosis hepática. Reporte de Caso.**

Autores: M.J. Cano-Larios, K.R. Ignorosa-Arellano, F.E. Zárate-Mondragón, E.M. Toro-Monjaraz, J.F. Cadena-León, A. Loredó-Mayer, E. Montijo-Barrios, R. Cervantes-Bustamante, J.A. Ramírez-Mayans **Institución:** Instituto Nacional de Pediatría **Ciudad:** CDMX **Correo:** miricano86@gmail.com

MAMPARA 39 - ID 93 - **Fibrosis quística y enfermedad hepatobiliar. Reporte de caso.**

Autores: A. Salas-Herrera, M. Cervantes-Garduño **Institución:** U.M.A.E. Hospital General Dr. Gaudencio González Garza C.M.N. La Raza. **Ciudad:** CDMX **Correo:** dra.salash@gmail.com

MAMPARA 40 - ID 123 - **Enfermedad de Niemann-Pick tipo A. Reporte de un caso.**

Autores: J.N. Rodríguez-Villa, Y.A. Castillo-Den León, J.C. Córdova-Muñoz, S. Pacheco-Sotelo, G. Razo-Jiménez, L.E. Figuera **Institución** UMAE Hospital de Pediatría CMNO IMSS **Ciudad:** CDMX **Correo:** judith-2190@hotmail.com

MAMPARA 41 - ID 124 - **Alteraciones histológicas hepáticas asociadas a COVID-19 en niños. Reporte de 2 casos.**

Autor: A. Salas-Herrera, M. Cervantes-Garduño, V. Álvarez-Banda **Institución:** U.M.A.E. Hospital General "Dr. Gaudencio González Garza" C.M.N. La Raza. **Ciudad:** CDMX **Correo:** dra.salash@gmail.com