

# SEMANA NACIONAL DE GASTROENTEROLOGÍA, MODALIDAD HÍBRIDA

EXPOSICIÓN DE TRABAJOS LIBRES EN CARTEL

PRESENCIAL: SALÓN GUADALAJARA 9, PRIMER PISO, ÁREA COMERCIAL.  
CENTRO DE CONVENCIONES EXPO GUADALAJARA

**Martes 16 de noviembre de 2021.**

**MAMPARA 85 - ID 211 - Manejo endoscópico de cuerpos extraños retenidos en colon: serie de casos.**

**Autor:** S.I. Pérez-Piñón, J.A. Fonseca-Nájera, J. Monroy-Ubaldo **Institución:** Centro Médico Nacional La Raza **Ciudad:** CDMX **Correo:** ivanperezpinon@gmail.com

**MAMPARA 86 - ID 226 - "Polipectomía bajo inmersión vs técnica convencional en endoscopistas en entrenamiento. Ensayo clínico aleatorizado, doble ciego".**

**Autor:** R.Y. López-Pérez, M.Á. Herrera-Servín, E. Ornelas-Escobedo, J.C. Zavala-Castillo **Institución:** Hospital General de México "Dr. Eduardo Liceaga" **Ciudad:** CDMX **Correo:** dra.yazminLópez@hotmail.com

## POSTER: MODALIDAD VIRTUAL

**ID 310 - Impacto de la pandemia de SARS-COV2 en el escrutinio de cáncer colorrectal.**

**Autor:** S. Philibert-Rosas, R.Y. López-Pérez, J.C. Zavala-Castillo **Institución:** Hospital General de México "Dr. Eduardo Liceaga" **Ciudad:** CDMX **Correo:** victorfunez@yahoo.com

**MAMPARA 87 - ID 341 - Tumor neuroendocrino de colon: reporte de un caso.**

**Autor:** I.G. Carranza-Mendoza, G.A. Morales-Fuentes **Institución:** Hospital Español de México **Ciudad:** CDMX **Correo:** iris.gcm@gmail.com

**MAMPARA 88 - ID 231 - Colitis pseudomembranosa por *Clostridioides Difficile* en colon excluido.**

**Autor:** S. Murúa Beltrán-Gall, S. Ticehurst-Corona, F.I. Téllez-Ávila **Institución:** Fundación Clínica Médica Sur **Ciudad:** CDMX **Correo:** sofiamurua17@gmail.com

**MAMPARA 89 - ID 268 - Espectro clínico de la displasia neuronal intestinal en adultos: A propósito de un caso.**

**Autor:** A.M. Guillén-Graf, J.A. Martínez-Segura, M.T. Sánchez-Ávila, A. García-Vega, J.F. Sánchez-Ávila, A. Barbosa-Quintana **Institución:** Escuela de Medicina y Ciencias de la Salud. Tecnológico de Monterrey **Ciudad:** Monterrey, N.L. México **Correo:** andyguilleng@gmail.com

**MAMPARA 90 - ID 308 - Metástasis gastrointestinal de cáncer de mama.**

**Autor:** O.O. López-Padilla, E. Vázquez-Cruz, N.X. Ortiz-Olvera, T.I. Gamboa-Jiménez **Institución:** Centro Médico Nacional Siglo XXI, Hospital de Especialidades **Ciudad:** CDMX **Correo:** o2Lópezpadilla@gmail.com

## POSTER: MODALIDAD VIRTUAL

**ID 283 - Lesiones gastrointestinales asociadas al consumo indiscriminado de dióxido de cloro como prevención de COVID 19, reporte de caso.**

**Autor:** C.L. Dorantes-Nava, M.Y. Carmona-Castillo, B.A. Enríquez-Constantino, E.J. Medina-Ávalos, S. Teutli-Carrión, F. Higuera-de-la-Tijera, Y.M. Velasco-Santiago **Institución:** Hospital General de México "Dr. Eduardo Liceaga" **Ciudad:** CDMX **Correo:** cldnav.26@gmail.com

## SEMANA NACIONAL DE GASTROENTEROLOGÍA, MODALIDAD HÍBRIDA

EXPOSICIÓN DE TRABAJOS LIBRES EN CARTEL

PRESENCIAL: SALÓN GUADALAJARA 9, PRIMER PISO, ÁREA COMERCIAL.  
CENTRO DE CONVENCIONES EXPO GUADALAJARA

**MAMPARA 91 - ID 309 - Sensibilidad y especificidad de la manometría esofágica de alta resolución para el diagnóstico de hernia hiatal.**

**Autor:** R.A. Miranda-Maciel, N. Pérez-y-López, E. Torres-López, C.P. Jaén-Villanueva, O. Montoya-Montoya, R.C. Mendoza-Sangeado **Institución:** Hospital Juárez de México **Ciudad:** CDMX **Correo:** rmirandamaciel@gmail.com

### POSTER: MODALIDAD VIRTUAL

**ID 213 - Impacto en la prevalencia del diagnóstico de motilidad esofágica inefectiva bajo los criterios de la nueva clasificación de Chicago versión 4.0.**

**Autor:** P. Gálvez-Castillejos, E. Ramos-Raudry, C. Montejo-Velázquez, L.V. Fuentes-Ernult, J.I. Minero-Alfaro, Y. Zamorano-Orozco, C.I. Blanco-Vela, E. Suárez-Morán **Institución:** Hospital Español de México **Ciudad:** CDMX **Correo:** paug1489@hotmail.com

**MAMPARA 92 - ID 303 - Prevalencia de trastornos de la motilidad esofágica con manometría de alta resolución en un hospital de tercer nivel en México en pandemia de COVID-19: clasificación de Chicago versión 4.0.**

**Autor:** A.D. Trujillo-Leija, D. García-García, J.I. Carrillo-Rojas **Institución:** Hospital de especialidades, centro médico nacional, La Raza **Ciudad:** CDMX **Correo:** dtl\_trujillo@hotmail.com

### POSTER DISTINGUIDO



### POSTER: MODALIDAD VIRTUAL

**ID 313 - Características demográficas de pacientes con acalasia en la UMAE IMSS Puebla.**

**Autor:** S.P. García-Cárdenas, V.H. García-y-García **Institución:** Instituto Mexicano del Seguro Social UMAE Puebla, Pue. México **Ciudad:** Puebla, Pue. México **Correo:** sahara7168\_4@hotmail.com

**MAMPARA 93 - ID 47 - Características clínicas de la colitis microscópica en un hospital de tercer nivel en un periodo de 30 años.**

**Autor:** G.I. García-Hernández, J.K. Yamamoto-Furusho **Institución:** Instituto Nacional de Ciencias Médicas y Nutrición “Salvador Zubirán” **Ciudad:** CDMX **Correo:** gabriela.garher@hotmail.com

**MAMPARA 94 - ID 289 - Los pacientes infectados por *Helicobacter pylori* presentan un curso clínico benigno en pacientes con enfermedad inflamatoria intestinal.**

**Autor:** N.N. Parra-Holguín, J.K. Yamamoto-Furusho **Institución:** Instituto Nacional de Ciencias Médicas y Nutrición “Salvador Zubirán” **Ciudad:** CDMX **Correo:** nnathalyph@gmail.com

**MAMPARA 95 - ID 219 - Tiempo de diagnóstico de neoplasias colónicas/extracolónicas y su relación con el uso de inmunosupresores y/o terapia biológica en pacientes con enfermedad inflamatoria intestinal atendidos en el CMN 20 de Noviembre ISSSTE de 1999-2019.**

**Autor:** K.C. Trujillo-De La Fuente, J.G. López-Gómez, T. Cortés-Espinosa, R. Pérez-Cabeza de Vaca, C. Paredes-Amenábar, J.A. Romero-Lozanía, M.V. Ramos-Gómez **Institución:** Centro Médico Nacional 20 de Noviembre ISSSTE **Ciudad:** CDMX **Correo:** corazon544@hotmail.com

**MAMPARA 96 - ID 242 - Asociación del uso de edulcorantes sobre la recaída clínica en pacientes con enfermedad inflamatoria intestinal del Centro Médico Nacional 20 de Noviembre ISSSTE.**

**Autor:** C. Paredes-Amenábar, J.G. López-Gómez, T. Cortés-Espinosa, K.C. Trujillo-De-la-Fuente, J.A. Romero-Lozanía, C.R. Pérez-Cabeza-de-Vaca, M.V. Ramos-Gómez **Institución:** Centro Médico Nacional 20 de Noviembre ISSSTE **Ciudad:** CDMX **Correo:** caparedes87@gmail.com

# SEMANA NACIONAL DE GASTROENTEROLOGÍA, MODALIDAD HÍBRIDA

EXPOSICIÓN DE TRABAJOS LIBRES EN CARTEL

PRESENCIAL: SALÓN GUADALAJARA 9, PRIMER PISO, ÁREA COMERCIAL.  
CENTRO DE CONVENCIONES EXPO GUADALAJARA

## POSTER: MODALIDAD VIRTUAL

**ID 243 - Incidencia de infecciones en pacientes con enfermedad inflamatoria intestinal durante terapia biológica en un centro de referencia.**

**Autor:** D.S. Morgan-Penagos, J T. Cortés-Espinosa, G. López-Gómez, R. Sosa-Martínez, R. Pérez-Cabeza-de-Vaca, M.V. Ramos-Gómez **Institución:** Centro Médico Nacional 20 de Noviembre **Ciudad:** CDMX **Correo:** dsmorgan27@gmail.com

**MAMPARA 97 - ID 307 - Desenlaces clínicos en adultos mayores con enfermedad inflamatoria intestinal en el Centro Médico Nacional “20 de Noviembre”.**

**Autor:** M. Narváez-Méndez, J.G. López-Gómez, R. Pérez-Cabeza de Vaca, J.A. Romero-Lozanía, C. Paredes-Amenábar, K.C. Trujillo-De la Fuente, T. Cortés-Espinosa, M.V. Ramos-Gómez **Institución:** Centro Médico Nacional 20 de Noviembre **Ciudad:** CDMX **Correo:** m.narvaezmendez@gmail.com

## POSTER DISTINGUIDO



**MAMPARA 98 - ID 358 - Revinculación de pacientes para el programa DESHepC en el Hospital Civil de Guadalajara “Fray Antonio Alcalde”.**

**Autor:** M. Lazcano-Becerra, D.K. Tapia-Calderón, S.M. Barceló-Valdez, L.M. Cruz-Rodríguez, J.I. Cervantes-Contreras, F.A. Félix-Téllez, M.A. Palacios-Macías, J.A. Velarde-Ruiz-Velasco **Institución:** Hospital Civil de Guadalajara “Fray Antonio Alcalde” **Ciudad:** Guadalajara, Jal. México **Correo:** monselazcano@hotmail.com

**MAMPARA 99 - ID 214 - “Incidencia de sangrado variceal en pacientes con cirrosis hepática Child-Pugh C con trombosis venosa portal”.**

**Autor:** P.D. Flores-Rangel, J.G. Gándara-Calderón, C. Montejo-Velázquez, A. Gutiérrez-Atemis, E. Cerda-Reyes **Institución:** Hospital Central Militar **Ciudad:** Guadalajara, Jal. México **Correo:** denissmert24@gmail.com

**MAMPARA 100 - ID 284 - Índices del QT evaluados por monitoreo Holter en pacientes mexicanos con cirrosis hepática, durante el evento de hemorragia variceal aguda.**

**Autor:** K.A. Rivera-Lara, N.X. Ortiz-Olvera, O. Orihuela-Rodríguez **Institución:** UMAE Hospital de Especialidades “Dr. Bernardo Sepúlveda Gutiérrez” Centro Médico Nacional Siglo XXI **Ciudad:** CDMX **Correo:** kary\_angie@hotmail.com

**MAMPARA 101 - ID 312 - Isquemia cutánea inducida por Terlipresina: reporte de caso y revisión de la literatura.**

**Autor:** R. Malé-Velázquez, R. Corona-Prieto, E. Martínez-Villaseñor, H.A. Medina-Ramírez, C.E. García-Gutiérrez, E. Vergara-Chávez, D.M. Arvizu-Velasco **Institución:** Instituto de Salud Digestiva y Hepática **Ciudad:** Guadalajara, Jal. México **Correo:** renemale@saluddigestiva.com

**MAMPARA 102 - ID 355 - Síndrome de conductos hepáticos evanescentes (SCHE): reporte de caso y revisión de la literatura.**

**Autor:** E. Martínez-Villaseñor, R. García-Macías, R. Malé-Velázquez, H.A. Medina-Ramírez, A. Ávila-Toscano, F. Betancourt-Sánchez **Institución:** Instituto de Salud Digestiva y Hepática **Ciudad:** Guadalajara, Jal. México **Correo:** esteban.villasenor@gmail.com

## SEMANA NACIONAL DE GASTROENTEROLOGÍA, MODALIDAD HÍBRIDA

EXPOSICIÓN DE TRABAJOS LIBRES EN CARTEL

PRESENCIAL: SALÓN GUADALAJARA 9, PRIMER PISO, ÁREA COMERCIAL.  
CENTRO DE CONVENCIONES EXPO GUADALAJARA

### POSTER: MODALIDAD VIRTUAL

**ID 171 - Varice intracolédoco como causa de obstrucción biliar: rol de la colangioscopía.**

**Autor:** J.P. Bran-Alvarado, A.N. del Cueto-Aguilera, C.I. Zubia-Nevarés, L.A. Banda-Loyola, H.J. Maldonado-Garza, J.O. Jáquez-Quintana **Institución:** Hospital Universitario “Dr. José Eleuterio González” **Ciudad:** Monterrey, N.L. México **Correo:** drapaolabran72@gmail.com

**MAMPARA 103 - ID 77 - Experiencia de ultrasonido endoscópico en Hospital Bicentenario ISSSTE Tultitlán.**

**Autor:** S. Gabriel-Ruschke, Y.M. Escandón-Espinoza, K.D. López-García, C. García-Arredondo **Institución:** Hospital Regional de Alta Especialidad ISSSTE Bicentenario, Tultitlán **Ciudad:** CDMX **Correo:** drruschke@gmail.com

### POSTER: MODALIDAD VIRTUAL

**ID 187 - Fistulotomía horizontal como técnica de canulación avanzada de la vía biliar en pacientes con canulación difícil.**

**Autor:** D. Muñoz-Fuentes, R.Y. López-Pérez, E. Ornelas-Escobedo, M.A. Herrera-Servín, P.J. Gutiérrez-Camacho, J.C. Zavala-Castillo **Institución:** Hospital General de México “Dr. Eduardo Liceaga” **Ciudad:** CDMX **Correo:** danielmfmd@gmail.com



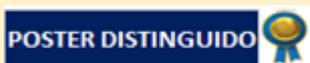

**MAMPARA 104 - ID 245 - Indicación de biopsia hepática y su transición en la indicación en los últimos 10 años en Centro Médico ISSEMyM.**

**Autor:** G. Milanés-Lizárraga, G.A. Peña-Arellano, A.L. Osorio-Núñez, M.S. González-Huezo **Institución:** Centro Médico ISSEMyM **Ciudad:** Toluca, Edo. de México **Correo:** lupita\_milanes89@hotmail.com

**MAMPARA 105 - ID 248 - Origen variceal versus no-variceal de la hemorragia gastrointestinal en pacientes con cirrosis y complicaciones secundarias relacionadas.**

**Autor:** I.E. Bravo-Espinoza, F. Higuera-de-la-Tijera, J.L. Pérez-Hernández, F.A. Lajud-Barquín, R.Y. López-Pérez, M.O. Santana-Montes, P.M. Diego-Salazar **Institución:** Hospital General de México “Dr. Eduardo Liceaga” **Ciudad:** CDMX **Correo:** imarabravo@gmail.com

**MAMPARA 106 - ID 267 - Seroprevalencia de virus de hepatitis C en posibles donadores del banco de sangre del Hospital General de México “Dr. Eduardo Liceaga” “Dr. Eduardo Liceaga”, una evaluación de cuatro años.**

**Autor:** M.V. Murcia-Sandoval, F.A. Lajud-Barquín, F. Higuera-de-la-Tijera, J.L. Pérez-Hernández **Institución:** Hospital General de México “Dr. Eduardo Liceaga” **Ciudad:** CDMX **Correo:** vick.murcia@gmail.com

**MAMPARA 107 - ID 276 - Neoplasias en pacientes con infección crónica por Virus de Hepatitis C.**

**Autor:** M. Lazcano-Becerra, J.I. Cervantes-Contreras, L.M. Cruz-Rodríguez, S.M. Barceló-Valdez, E.S. García-Jiménez, J.M. Aldana-Ledesma, A.I. Tornel-Avelar, J.A. Velarde-Ruiz Velasco **Institución:** Antiguo Hospital Civil de Guadalajara **Ciudad:** Guadalajara, Jal. México **Correo:** monselazcano@hotmail.com

## SEMANA NACIONAL DE GASTROENTEROLOGÍA, MODALIDAD HÍBRIDA

EXPOSICIÓN DE TRABAJOS LIBRES EN CARTEL

PRESENCIAL: SALÓN GUADALAJARA 9, PRIMER PISO, ÁREA COMERCIAL.  
CENTRO DE CONVENCIONES EXPO GUADALAJARA

**MAMPARA 108 - ID 278 - Causas de descompensación en pacientes cirróticos hospitalizados entre marzo 2019 a marzo 2021 en el servicio de gastroenterología del Hospital General de México "Dr Eduardo Liceaga".**

**Autor:** A.B. Moreno-Cobos, F. Higuera-de-la-Tijera, J.L. Pérez-Hernández, B.A. Enríquez-Constantino, M.Y. Carmona-Castillo, C.L. Dorantes-Nava, E.J. Medina-Ávalos **Institución:** Hospital General de México "Dr. Eduardo Liceaga" **Ciudad:** CDMX **Correo:** amorenocobos@yahoo.com

### POSTER: MODALIDAD VIRTUAL

**ID 285 - Factores de riesgo en población con eliminación espontánea del virus de hepatitis C en el Hospital de Especialidades del CMN La Raza.**

**Autor:** A.Y. Cruz-Saucedo, G.D. Salazar-Hinojosa, G. Morales-Osorio, V. Rodríguez-Granados, C.M. Del Real-Calzada, M.T. Rizo-Robles **Institución:** Instituto Mexicano del Seguro Social **Ciudad:** CDMX **Correo:** yarecruzs@gmail.com

**MAMPARA 109 - ID 306 - Eficacia y seguridad del tratamiento con terlipresina infusión vs bolos en la hemorragia digestiva de origen variceal en la UMAE Hospital de Especialidades Puebla resultados preliminares de un estudio experimental.**

**Autor:** N. Moreno-Aguilar, D.E. Meléndez-Mena, M.A. Mendoza-Torres, R.N. Carmona-Pichardo **Institución:** Hospital de Especialidades Puebla, Pue. México IMSS **Ciudad:** Puebla, Pue. México, Pue **Correo:** drnicolasmo@hotmail.com

### POSTER: MODALIDAD VIRTUAL

**ID 317 - "Alteraciones en la función cardíaca de pacientes con insuficiencia hepática crónica descompensada."**

**Autor:** M.E. Robles-Villagómez, J.G. Gándara-Calderón, E. Cerda-Reyes, C. Montejo-Velázquez, A. Gutiérrez-Artemis **Institución:** Hospital Central Militar **Ciudad:** CDMX **Correo:** marubebe5@hotmail.com

### POSTER: MODALIDAD VIRTUAL

**ID 326 - Frecuencia de trombosis de la vena porta en el Hospital de Especialidades del Centro Médico Nacional la Raza.**

**Autor:** G. Morales-Osorio, G.D. Salazar-Hinojosa, A.Y. Cruz-Saucedo, C.M. Del Real-Calzada, M. Castillo-Barradas, T. Rizo-Robles **Institución:** Hospital de Especialidades CMN La Raza **Ciudad:** CDMX **Correo:** lupita\_9513@hotmail.com

### POSTER: MODALIDAD VIRTUAL

**ID 352 - Características clínicas en pacientes oncológicos con pancreatitis aguda asociada a quimioterapia en el HIMFG.**

**Autor:** M.F. Isidro-Averanga **Institución:** Hospital Infantil de México "Federico Gómez" **Ciudad:** CDMX **Correo:** mariafannyisidro@gmail.com

**MAMPARA 110 - ID 48 - ¿Qué nos dejó la pandemia en nuestra nutrición y estilo de vida?. Cambios a un año del confinamiento por COVID-19.**

**Autor:** A. Triana-Romero, A. Reyes-Morales, P. Silva-Carrera, M.G. Carrillo-Toledo, S.A. Reyes-Díaz, M. Vieyra-Vega, M. Amieva-Balmori, J.M. Remes-Troche, F.B. Roesch-Dietlen **Institución:** Instituto de Investigaciones Médico-Biológicas de la Universidad Veracruzana **Ciudad:** Veracruz, Ver. México **Correo:** atriana28@gmail.com

# SEMANA NACIONAL DE GASTROENTEROLOGÍA, MODALIDAD HÍBRIDA

EXPOSICIÓN DE TRABAJOS LIBRES EN CARTEL

PRESENCIAL: SALÓN GUADALAJARA 9, PRIMER PISO, ÁREA COMERCIAL.  
CENTRO DE CONVENCIONES EXPO GUADALAJARA

## POSTER: MODALIDAD VIRTUAL

**ID 97 - Síndrome de malabsorción intestinal como manifestación inicial de inmunodeficiencia común variable.**

**Autor:** J.P. Bran-Alvarado, H.M. Delgado-Cortés, J.O. Jáquez-Quintana **Institución:** Hospital Universitario de Monterrey **Ciudad:** Monterrey, N.L. México **Correo:** drapaolabran72@gmail.com

**MAMPARA 111 - ID 348 - Reporte de caso: panenterocolitis infecciosa por citomegalovirus en lactante inmunocomprometido.**

**Autor:** K.M. Sabillón-Montoya, N. Sandoval-Garín, E. Montijo-Barrios, F. Zárate-Mondragón, J. Ramírez-Mayans, R. Cervantes-Bustamante, J. Cadena-León, K. Ignorosa-Arellano, E. Toro-Monjaraz **Institución:** Instituto Nacional de Pediatría **Ciudad:** CDMX **Correo:** kmsabillon@gmail.com

**MAMPARA 112 - ID 349 - Rehabilitación esofágica con prótesis esofágica autoexpandible biodegradable, en paciente pediátrico con estenosis esofágica refractaria a tratamiento endoscópico convencional, reporte de un caso clínico.**

**Autor:** M.E. López-González, D. Espinosa-Saavedra, B. González-Ortiz, O.A. Padilla-Castro, M.B. Medina-Echeverría **Institución:** Centro Médico Nacional Siglo XXI Hospital de Pediatría **Ciudad:** CDMX **Correo:** melg\_8@me.com

**MAMPARA 113 - ID 288 - Rapunzel, Rapunzel, deja tu pelo caer: reporte de caso.**

**Autor:** F. Monge-Urrea, L. Casas-Guzik, K.R. Ignorosa-Arellano, F.E. Zárate-Mondragón, E. Toro-Monjaraz, J.F. Cadena-León, R. Cervantes-Bustamante, J.A. Ramírez-Mayans **Institución:** Instituto Nacional de Pediatría **Ciudad:** CDMX **Correo:** fer\_mu\_@hotmail.com

**MAMPARA 114 - ID 298 - Anomalía vascular gastrointestinal en un lactante: tratamiento médico y endoscópico.**

**Autor:** F. Monge-Urrea, E. Cárdenas-Anaya, J.F. Cadena-León, K.R. Ignorosa-Arellano, F.E. Zárate-Mondragón, E. Toro-Monjaraz, R. Cervantes-Bustamante, J.A. Ramírez-Mayans **Institución:** Instituto Nacional de Pediatría **Ciudad:** CDMX **Correo:** fer\_mu\_@hotmail.com

**MAMPARA 115 - ID 253 - Utilidad de la cápsula endoscópica y enteroscopia en la hemorragia de tubo digestivo medio en paciente pediátricos. Reporte de casos.**

**Autor:** J.D.R. Molina-Domínguez, J.A. Fonseca-Nájera **Institución:** Hospital General Centro Médico Nacional La Raza **Ciudad:** CDMX **Correo:** jenmoldo1511@gmail.com

**MAMPARA 116 - ID 257 - Síndrome de Bannayan-Riley-Ruvalcaba en un paciente pediátrico con mutación del gen PTEN. Reporte de un caso.**

**Autor:** M. Martínez-Robles, F.J. Álvarez-Chávez, S. Pacheco-Sotelo **Institución:** Hospital de Pediatría Centro Médico Nacional de Occidente **Ciudad:** Guadalajara, Jal. México **Correo:** mayonito\_3@hotmail.com

**MAMPARA 117 - ID 291 - Síndrome de intestino corto en pediatría: experiencia en un hospital de referencia nacional en México en los últimos diez años.**

**Autor:** E. Cárdenas-Anaya, I.P. It-Morales, F.E. Zárate-Mondragón, R. Cervantes-Bustamante, J.F. Cadena-León, E.M. Toro-Monjaraz, K.R. Ignorosa-Arellano, J.A. Ramírez-Mayans, E. Montijo-Barrios **Institución:** Instituto Nacional de Pediatría **Ciudad:** CDMX **Correo:** ecardenas.anaya@gmail.com

# SEMANA NACIONAL DE GASTROENTEROLOGÍA, MODALIDAD HÍBRIDA

EXPOSICIÓN DE TRABAJOS LIBRES EN CARTEL

PRESENCIAL: SALÓN GUADALAJARA 9, PRIMER PISO, ÁREA COMERCIAL.  
CENTRO DE CONVENCIONES EXPO GUADALAJARA

**MAMPARA 118 - ID 340 - Pólipo rectal como presentación de tumor miofibroblástico inflamatorio rectal.**

**Autor:** A.M. Uribe-Torres, R.D. Pérez-Velásquez, M.A. Ruiz-Castillo **Institución:** Hospital del Niño DIF Hidalgo **Ciudad:** Pachuca, Hgo. México **Correo:** monseuribetorres@gmail.com

**MAMPARA 119 - ID 282 - Pancreatitis aguda en tiempos de coronavirus.**

**Autor:** F. Monge-Urrea, J. Monge, K.R. Ignorosa-Arellano, F.E. Zárate-Mondragón, E. Toro-Monjaraz, J.F. Cadena-León, R. Cervantes-Bustamante, J.A. Ramírez-Mayans **Institución:** Instituto Nacional de Pediatría **Ciudad:** CDMX **Correo:** fer\_mu\_@hotmail.com

**MAMPARA 120 - ID 319 - Pancreatitis aguda recurrente y acidemia isovalérica: una presentación rara en la edad pediátrica.**

**Autor:** J.A. Córdova-Sabillón, M.J. Cano-Larios, K.R. Ignorosa-Arellano, F.E. Zárate-Mondragón, E. Toro-Monjaraz, J.F. Cadena-León, R. Cervantes-Bustamante, J.A. Ramírez-Mayans, A. Loredó-Mayer **Institución:** Instituto Nacional de Pediatría **Ciudad:** CDMX **Correo:** rastrosabillon@hotmail.com

**MAMPARA 121 - ID 296 - Síndrome de Budd-Chiari secundario síndrome de anticuerpos antifosfolípidos y lupus eritematoso sistémico. Reporte de un caso y revisión de la literatura.**

**Autor:** A.L. Castro-Zárate, I.R. Castillo-Razo, E. Toro-Monjaraz, J.A. Ramírez-Mayans, R. Cervantes-Bustamante, J.F. Cadena-León, F.E. Zárate-Mondragón, K. Ignorosa-Arellano, E. Montijo-Barrios **Institución:** Instituto Nacional de Pediatría **Ciudad:** CDMX **Correo:** anycastro7519@icloud.com

## POSTER: MODALIDAD VIRTUAL

**ID 106 - Hepatitis autoinmune. Reporte de 8 casos en población pediátrica.**

**Autor:** R. Águila-Cano, A. Chávez-Marcocchio, E.V. Estrada-Arce, L.E. Flores-Fong, E. Rivera-Chávez **Institución:** Hospital Civil Juan I Menchaca **Ciudad:** Guadalajara, Jal. México **Correo:** drarenataaguila@gmail.com

**MAMPARA 122 - ID 147 - Características clínicas y demográficas en pacientes con atresia de vías biliares en la UMAE, Hospital de Pediatría, CMNO, IMSS en un período de 4 años y 6 meses.**

**Autor:** A.K. Ramos-Ornelas, S. Pacheco-Sotelo, E. Hernández-Chávez, J.C. Córdova-Muñoz, F.J. Álvarez-Chávez **Institución:** Instituto Mexicano del Seguro Social **Ciudad:** Guadalajara, Jal. México **Correo:** karenramos12@hotmail.com

**MAMPARA 123 - ID 334 - Tratamiento endoscópico con prótesis metálica autoexpandible totalmente cubierta en estenosis biliodigestiva en un paciente pediátrico. Reporte de un caso.**

**Autor:** O.A. Padilla-Castro, D. Espinosa-Saavedra, M.E. López-González, B. González-Ortiz **Institución:** IMSS UMAE CMN SXXI Hospital de Pediatría **Ciudad:** CDMX **Correo:** omarwzb24@gmail.com

## POSTER: MODALIDAD VIRTUAL

**ID 164 - Síndrome de Alagille: Reporte de 3 casos en el Hospital Civil de Guadalajara “Dr. Juan I. Menchaca”.**

**Autor:** J.A. Salas-García, L.E. Flores-Fong, E. Rivera-Chávez, E.V. Estrada-Arce, J. Casillas-Franco **Institución:** Hospital Civil de Guadalajara **Ciudad:** Guadalajara, Jal. México **Correo:** j.angel\_salas@hotmail.com